

Ulewianie i refluks u niemowląt

REFLUKS FIZJOLOGICZNY

Wiele mam martwi, kiedy dziecko ulewa, co jest zupełnie fizjologiczne, to tzw refluks fizjologiczny, kiedy niewielkie, lub większe ilości pokarmu cofają się z żołądka do ust a czasem na zewnątrz, mleko może mieć różną konsystencję, od zupełnie świeżej, po ściętą, tzw „twarożek” czy serwatkę. Nawet obfite ulanie po karmieniu nie jest powodem do niepokoju, zwłaszcza jeśli niemowlę dobrze przyrasta na wadze. Kiedy zatem należy się zacząć martwić? Kiedy dziecko zatrzymuje się w przyborach lub kiedy ulewa bardzo często i bardzo dużo

Przyczyną refluksu fizjologicznego jest niedojrzałość układu pokarmowego, a dokładnie niedojrzałość zwieracza przełyku, odpowiedzialnego za zamykanie treści w żołądku, u niemowląt zwyczajnie się nie domyka. Refluks u niemowląt ustępuje naturalnie wraz z przyjęciem przez nie pozycji pionowej, czyli kiedy dziecko zaczyna siedzieć.

U dzieci, u których refluks fizjologiczny jest nasilony, ważne jest podniesienie dziecka bezpośrednio po posiłku czyli pionizacja, to nie pozwala, wydostać się treści żołądkowej z powrotem do przełyku.

REFLUKS ŻOŁĄDKOWO – PRZEŁYKOWY

Mówimy o nim wówczas kiedy (nie wszystkie objawy muszą się pojawić):



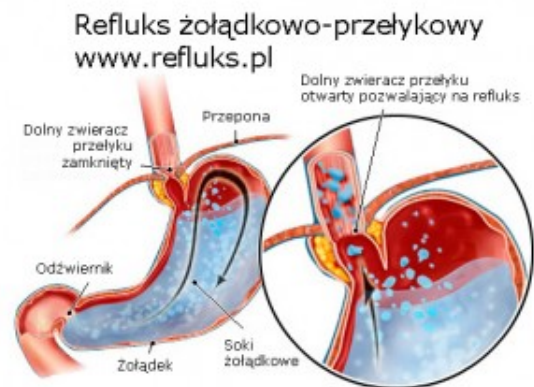

Opis działania refluksu
żołądkowo – przełykowego
Źródło: www.refluks.pl

- niemowlę ulega obfite (przed posiłkiem, po posiłku, w trakcie posiłku, pomiędzy posiłkami)
- niemowlę ulega bardzo obfite, wręcz chlusta
- niemowlę nie lubi pozostawać w pozycji poziomej (niemalże od urodzenia domaga się pionizacji)
- ulewanie nie kończy się wraz z przyjęciem przez dziecko pozycji siedzącej, potrafi się utrzymywać nawet do roku
- dziecko kaszle położone w pozycji poziomej
- dziecku nasilają się objawy po spożyciu produktów kwasotwórczych (np. cukru, kakao)

DIAGNOSTYKA

Aby potwierdzić refluks żołądkowo – przełykowy konieczna jest wizyta na oddziale gastroenterologicznym, gdzie przeprowadza się badania:

- **pH-metria** – małoinwazyjne badanie, które trwa przez dobę, polega na umieszczeniu na czczo w przełyku dziecka pH-metru, czyli specjalnego czujnika bieżącego poziom kwasów żołądkowych w przełyku w trakcie różnych czynności i w stosunku do posiłków. pH-metr to specjalna sonda wprowadzana przez nos dziecka połączona z urządzeniem zapisującym dane przyczepionym do paska, umieszczonego na pasie dziecka. Aby umieścić końcówkę

pH-metru na właściwym poziomie po jego wprowadzeniu do przełyku wykonuje się zdjęcie RTG.

- **MMI-pH** – wielokanałowa śródścienna impedancja połączona z pH-metrią, pozwala na stwierdzenie i rozpoznanie refluksu, niezależnie od pH przełyku i przyjmowanych leków przeciwrefleksowych i jest obecnie podstawa w diagnozowaniu refluksu (pacjent nie musi już być na czczo). Impedancja mierzy całkowity opór do płynącego prądu pomiędzy dwiema elektrodami. Wielokanałowa śródścienna impedancja jest zależna od zmian w oporności do płynącego prądu (impedancja) pomiędzy dwiema metalowymi elektrodami w kształcie pierścieni (odcinek pomiaru impedancji) generowanego przez obecność treści pokarmowej wewnątrz przełyku. Wielokanałowa śródścienna impedancja ocenia kierunek ruchu treści wewnątrz przełyku (postępowy przy połygnięciach lub wsteczny podczas refluksu żołądkowo-przełykowego) tak jak jest to zdefiniowane przez odcinki pomiaru wielokanałowej śródściennej impedancji umieszczone wewnątrz przełyku.
- **gastroskopia** – badanie wykonywane w znieczuleniu ogólnym, polega na wprowadzeniu do przełyku dziecka kamery w celu obejrzenia stanu śluzówki przełyku, żołądka, dwunastnicy, badanie jest obciążone ryzykiem powikłań: powikłania wynikające z podania anestetyków (leków anestezjologicznych – narkozy), uszkodzenia mechanicznego śluzówki przełyku, żołądka, dwunastnicy, może także powodować perforację, czyli przerwanie ciągłości oglądanych struktur, a tym samym doprowadzić do krwotoku wewnętrznego. Pomimo, że powikłania zdarzają się bardzo rzadko, należy mieć ich świadomość i unikać badania, które niesie takie ryzyko, jeśli nie jest to badanie ratujące życie.
- **badanie USG** – badanie oceniające stan jamy brzusznej i narządów, jest to badanie pomocnicze mające na celu wykrycie nieprawidłowości budowy układu pokarmowego i nie jest podstawą do diagnozowania refluksu, ze względu na wysokie ryzyko obarczenia błędem, nie stosuje się tej

metody diagnozowania na początku lat 2000-nych, badanie służy jedynie ocenie prawidłowego wyglądu narządów wewnętrznych.

- **badanie RTG / tomografia** – służy wykryciu wykrywać nieprawidłowości w przewodzie pokarmowym, takie jak niedrożność. Dziecko może otrzymać kontrast radiologiczny (bar) do wypicia przed testem.
- **reakcja na IPP** – Inhibitory Pompy Protonowej, czyli leki obniżające poziom kwasów żołądkowych, czyli poprawa stanu zdrowia małego pacjenta po wprowadzeniu leków.

DEBRIDAT – chociaż często wypisywany, jest lekiem na choroby o olbrzymim spektrum skutków ubocznych, należy być zawsze ostrożnym stosując ten preparat leczniczy.

LECZENIE

Leczenie polega głównie na podawaniu leków i zagęstników

**O SPOSOBIE LECZENIA DECYDUJE LEKARZ SPECJALISTA
GASTROENTEROLOG, PO PRZEPROWADZENIU WYWIADU LUB /I DIAGNOSTYKI**

- zagęstnik do mleka, rozprowadzany w niewielkiej ilości mleka i podawany bezpośrednio przed karmieniem piersią (czasem powoduje zaparcia)
- podawanie preparatów zobojętniających treść żołądkowa, działa osłonowo na przewód pokarmowy – poprawia komfort dziecka, np: Gastrotuss Baby
- podawanie inhibitorów pompy protonowej – omaprazolum (np polprazol, bioprazol) – decyduje lekarz
- stosowanie diety refleksowej u dziecka



zgęstnik treści jelitowej



preparat zobojętniający treść jelitową



inhibitor pompy protonowej, omepazol

Należy zauważyć, że u dzieci z alergiami, np na białka mleka, objawy refluksu, mogą się nasilać, wprowadzenie tak diety refleksowej u dzieci starszych (po rozszerzeniu diety), jak i wykluczanie alergenu z diety mamy i dziecka karmionego piersią, może zmniejszyć objawy refluksu.

Przeczytaj też o [NIETOLERANCJI LAKTOZY](#)

▪ Źródła:

<http://www.refluks.net.pl/>

- <http://refluks.pl/>
- <https://www.mayoclinic.org/diseases-conditions/infant-acid-reflux/diagnosis-treatment/drc-20351412>
- <http://cornetis.pl/artykul/3330.html>